



Fallbericht Flamigel RT

Sebastian Kruschwitz

Fachbereichsleitung Wundmanagement

Wundexperte/Pflegetherapeut Wunde ICW

Zentrum für Beatmung und Intensivpflege GmbH

Franz-Jacob-Straße 4D

10365 Berlin

sebastian.kruschwitz@zbi-gruppe.com

Diagnosen:

Code	Katalog	Diagnose ▲	Status
▾ Ärztliche Diagnose			
	ohne Katalog	Arterieller Hypertonus	Gesichert
	ohne Katalog	Atherosklerose der Extremitätenarterien (Stent linke ...	Gesichert
	ohne Katalog	äthyltoxische Leberzirrhose	Gesichert
	ohne Katalog	Chronischer Nikotinabusus mit COPD GOLD II	Gesichert
	ohne Katalog	Critical-illnes-Myopathie	Gesichert
	ohne Katalog	Critical-illnes-Polyneuropathie	Gesichert
	ohne Katalog	Dysphagie	Gesichert
	ohne Katalog	Plattenepithelkarzinom Mundboden / Zungengrund ...	Gesichert
	ohne Katalog	Sigmadivertikulose	Gesichert
	ohne Katalog	Ulzerierende Refluxösophagitis	Gesichert
	ohne Katalog	Z.n. Nachresektion am 31.03.2022	Gesichert
	ohne Katalog	Z.n. Panendoskopie und Tumorexzision am 22.03.2022	Gesichert

Wundheilungsbeeinflussende Faktoren/Pflegerelevante Probleme:

- Alter: 69 Jahre
- Z.n. Bestrahlung der Mund und Halsregion
- geschwächter Immunstatus
- konsumierende Grunderkrankung
- vollständig immobil
- Harn-und Stuhlinkontinenz

Anwendung von Flamigel RT für 1 Woche Anwendung morgens und abends dünn auftragen. Der Patient gab an eine sofortige Linderung der Schmerzen zu haben durch die kühlende Wirkung des Gels. Linkes Bild Anfang der Therapie, rechts nach 1 Woche Anwendung.



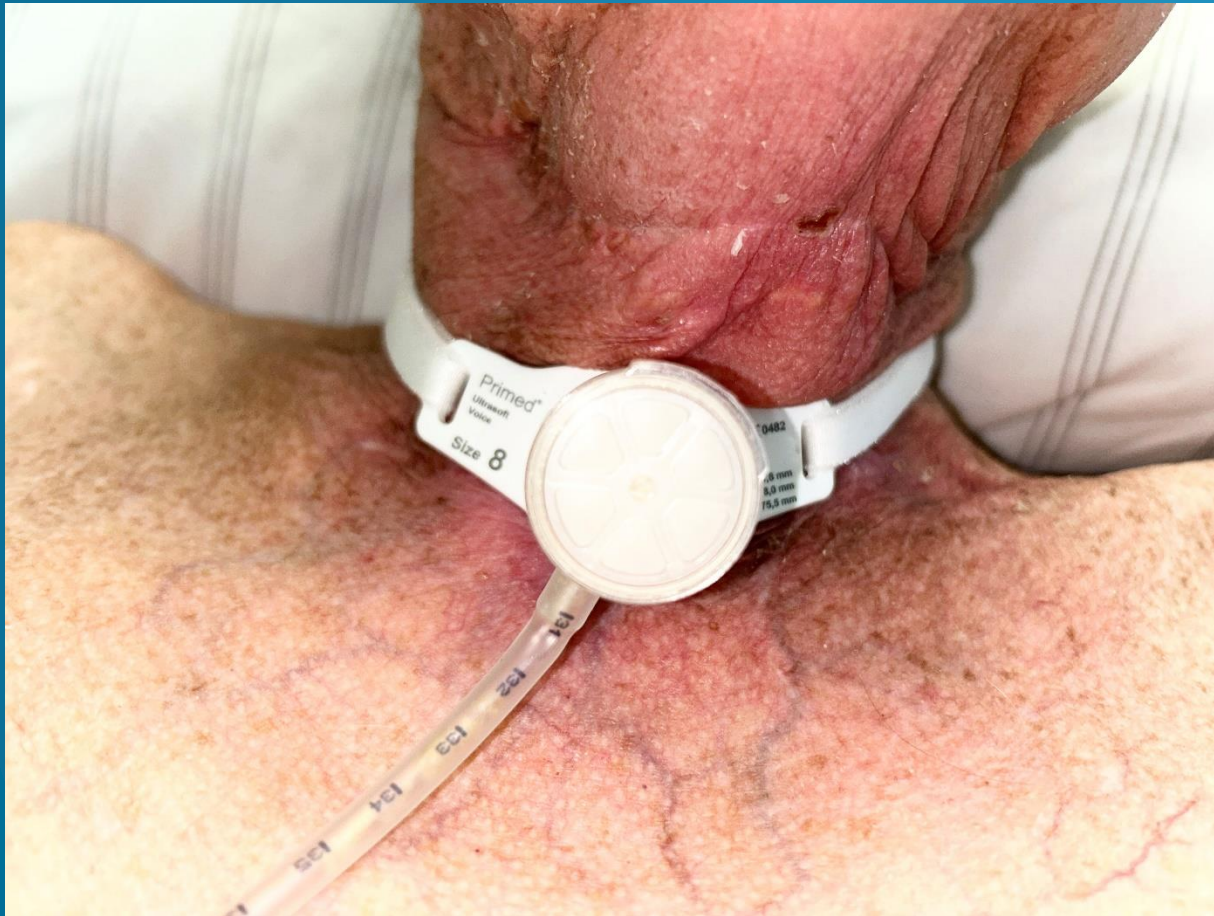

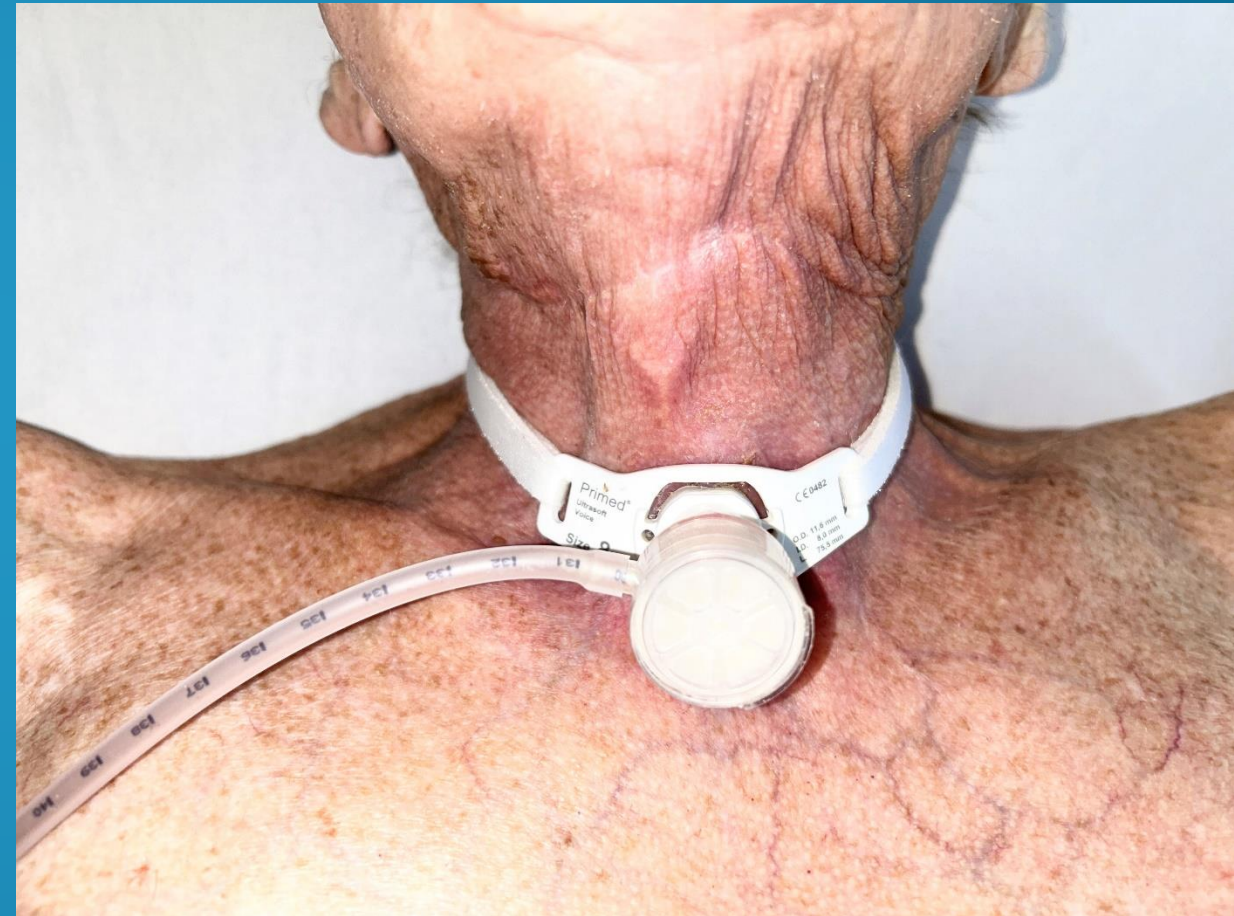

Linkes Bild Anfang der Therapie, rechts nach 1 Woche Anwendung.





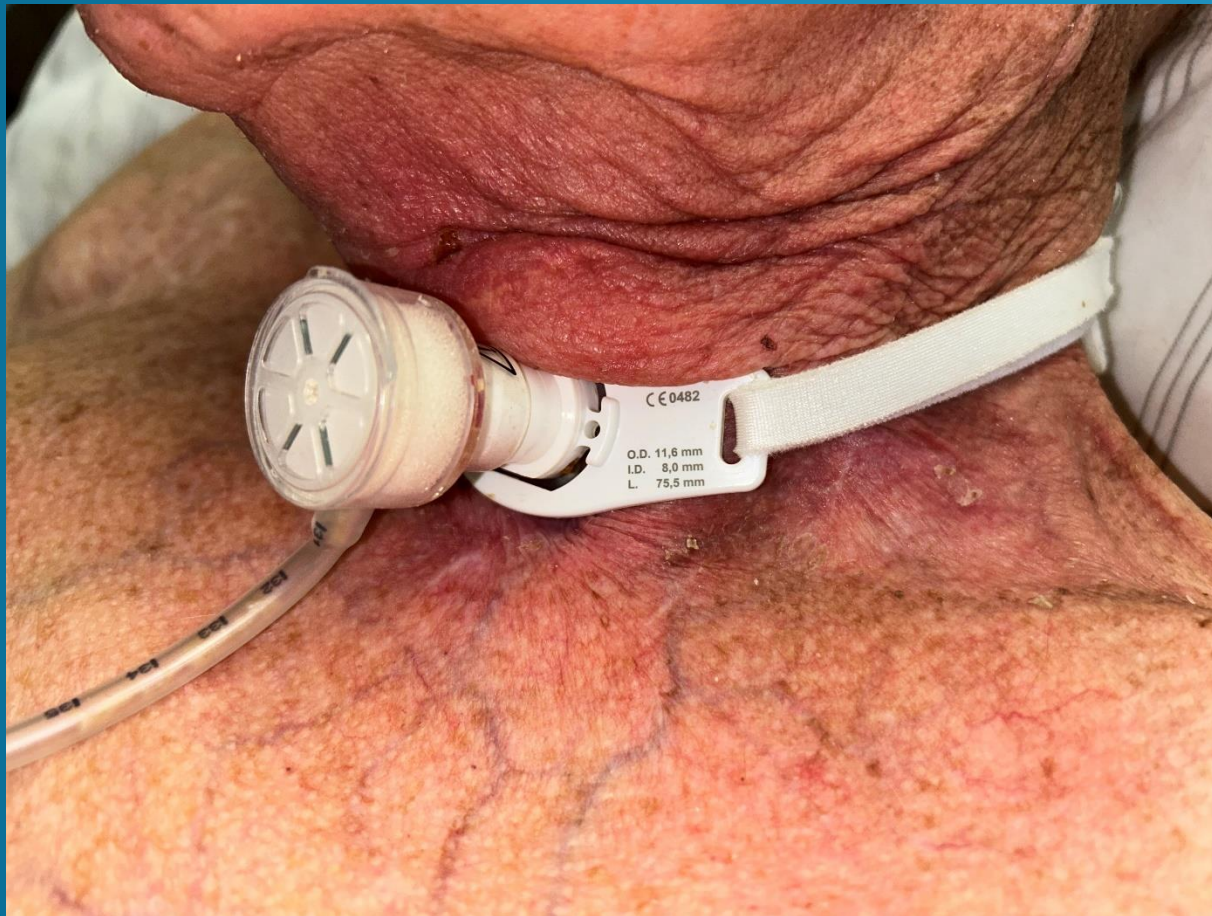

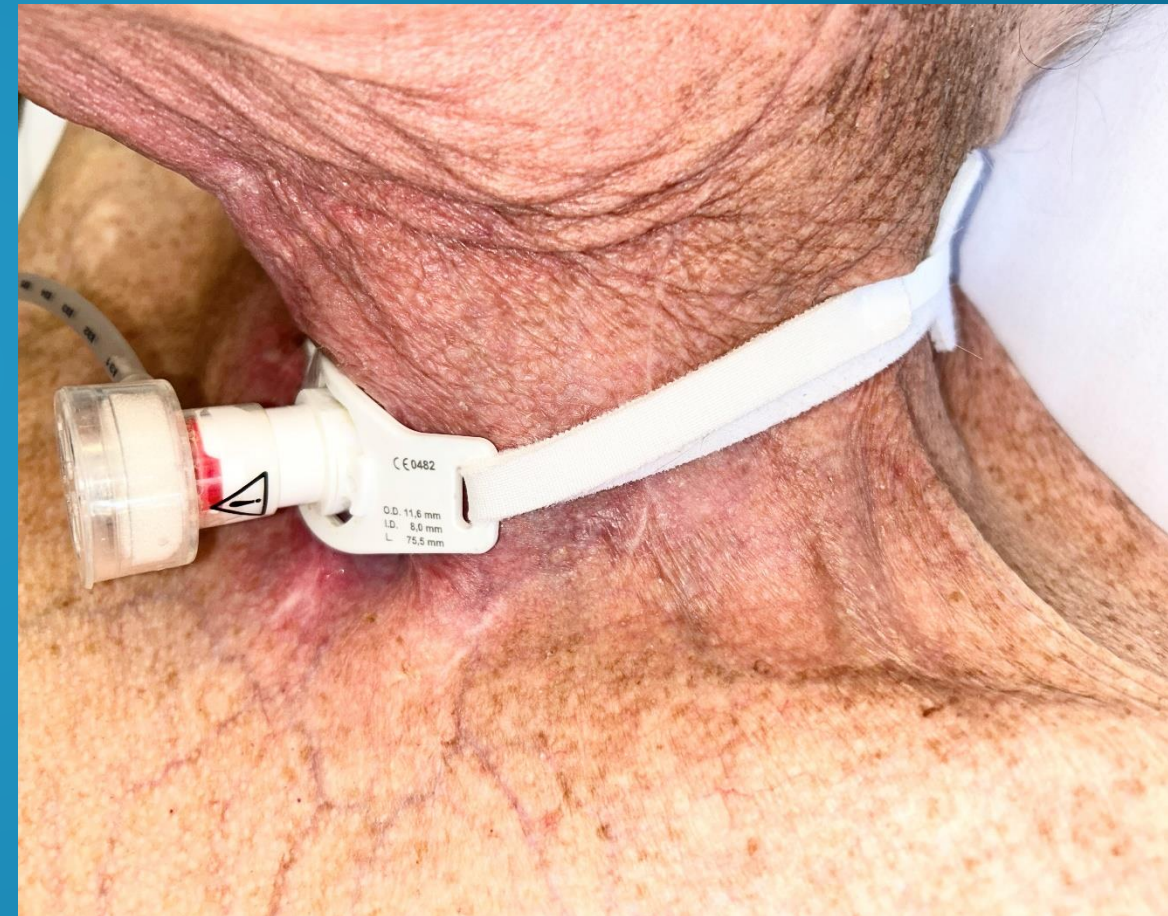

- Der Inhalt dieser Präsentation ist vertraulich und urheberrechtlich geschützt sowie Eigentum des Verfassers und ausschließlich für den bezeichneten Adressaten bestimmt
- Wenn Sie nicht der vorgesehene Adressat dieser E-Mail oder dessen Vertreter sein sollten, so beachten Sie bitte, dass jede Form der Kenntnisnahme, Veröffentlichung, Vervielfältigung oder Weitergabe des Inhalts unzulässig ist
- Wir bitten Sie, sich in diesem Fall mit dem Absender der E-Mail in Verbindung zu setzen